

ECG - Aula 9

- Bloqueios de ramo

Critérios de bloqueio de ramo direito:

- QRS alargado com duração maior que 0,12 s (critério obrigatório)
- QRS positivo em V1
- Morfologia rSR' ou rsR' em V1 com R' espessado
- Ondas S empastadas em d1, AVL, V5 e V6
- Ondas qR em AVR com R empastada



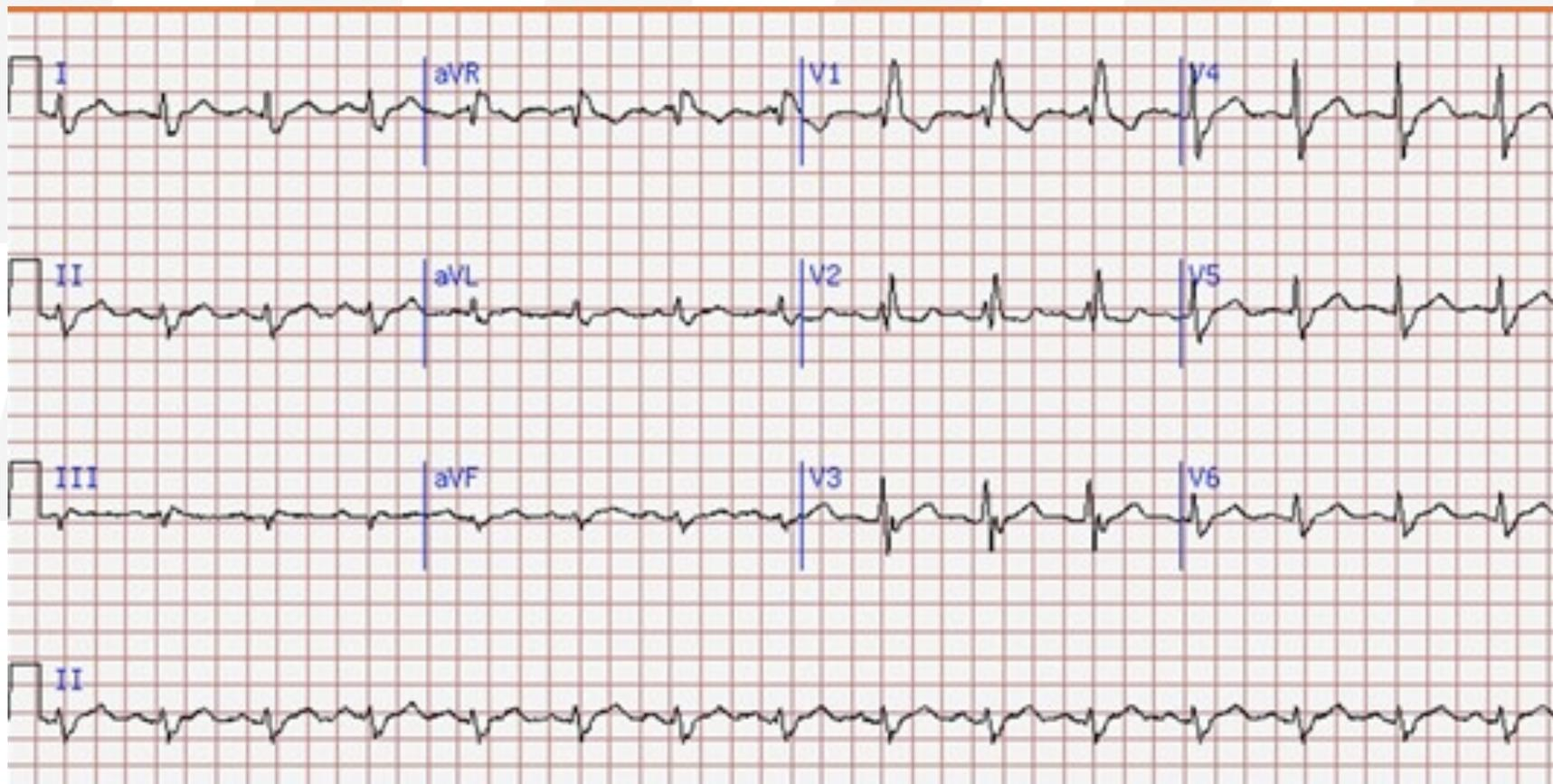

Critérios de bloqueio de ramo esquerdo:

- QRS alargado com duração maior que 0,12 s (critério obrigatório)
- Ausência de q em D1, AVL, V5 e V6
- Onda R alargada e com entalhes e ou espessamento em D1, AVL, V5 e V6
- Onda R com crescimento lento de V1 a V3, podendo ocorrer QS
- Ondas S alargadas com espessamento ou entalhes em V1 e V2





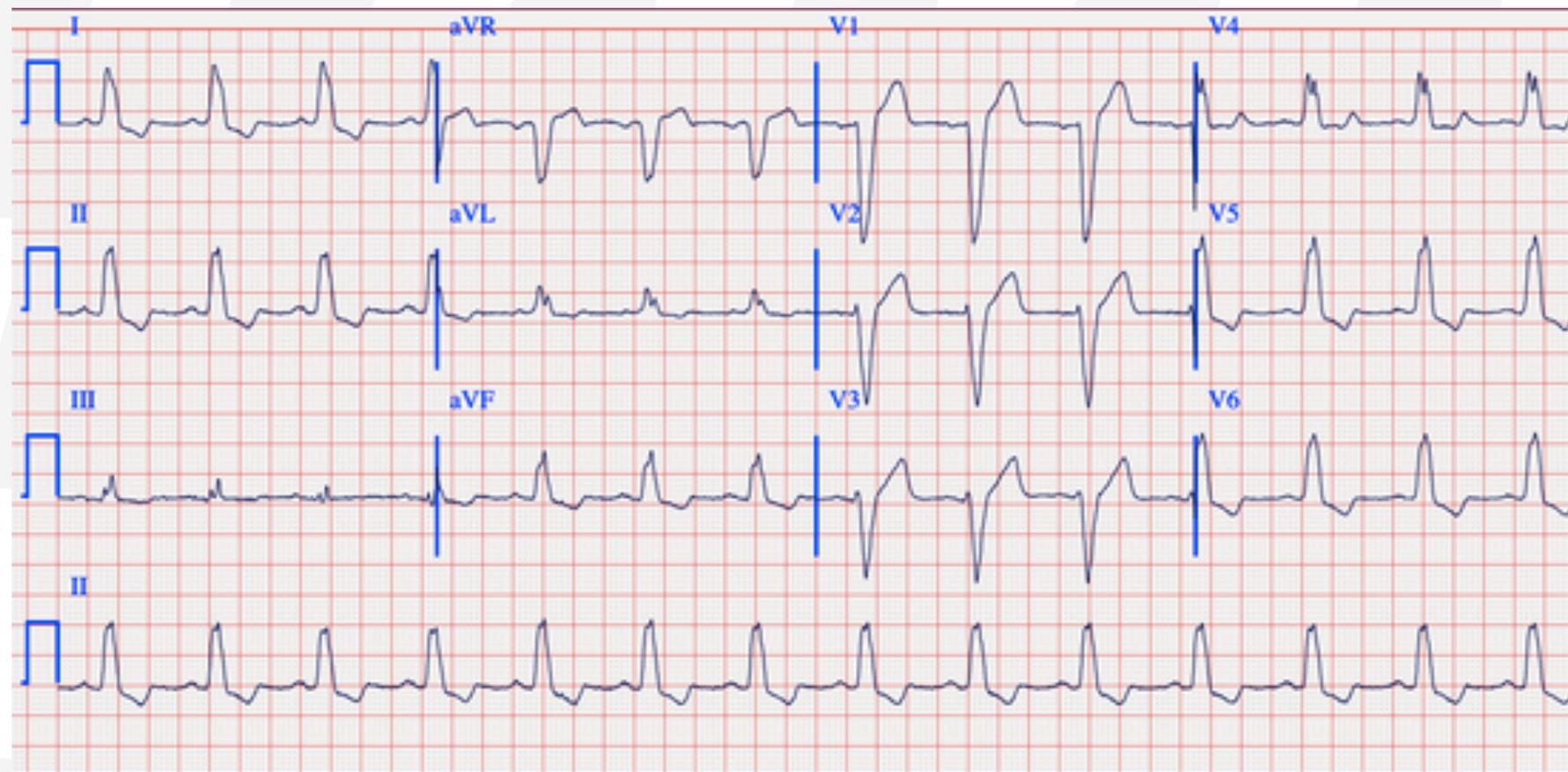

Até a próxima!